

DESAFIO CLÍNICO:

Homem de 60 anos de idade, apresentando ao estudo tomográfico, imagem com densidade metálica sub-mentoniana.

DO QUE SE TRATA?

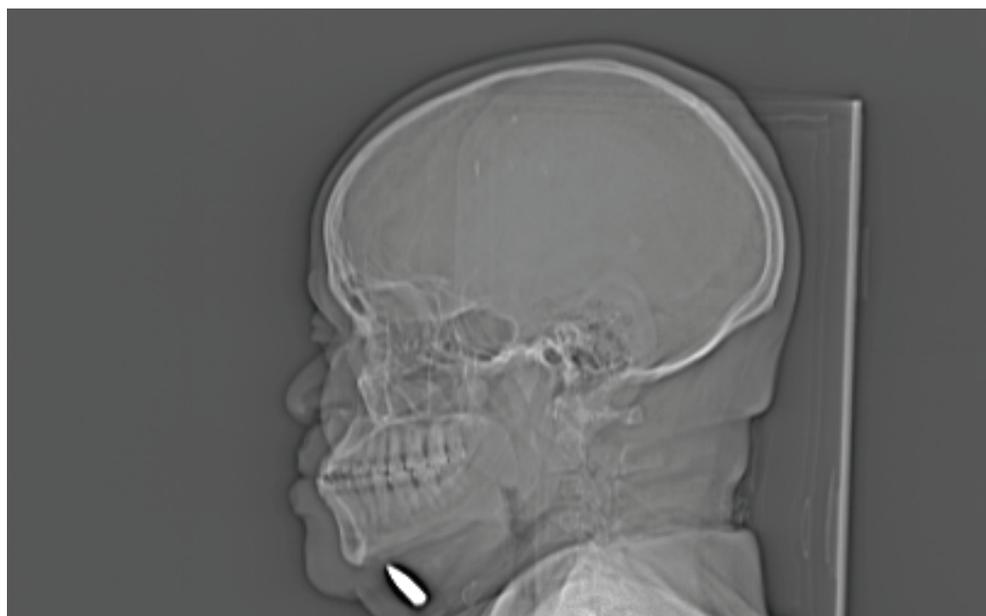

FIGURA 1 - Topograma de perfil de referência.

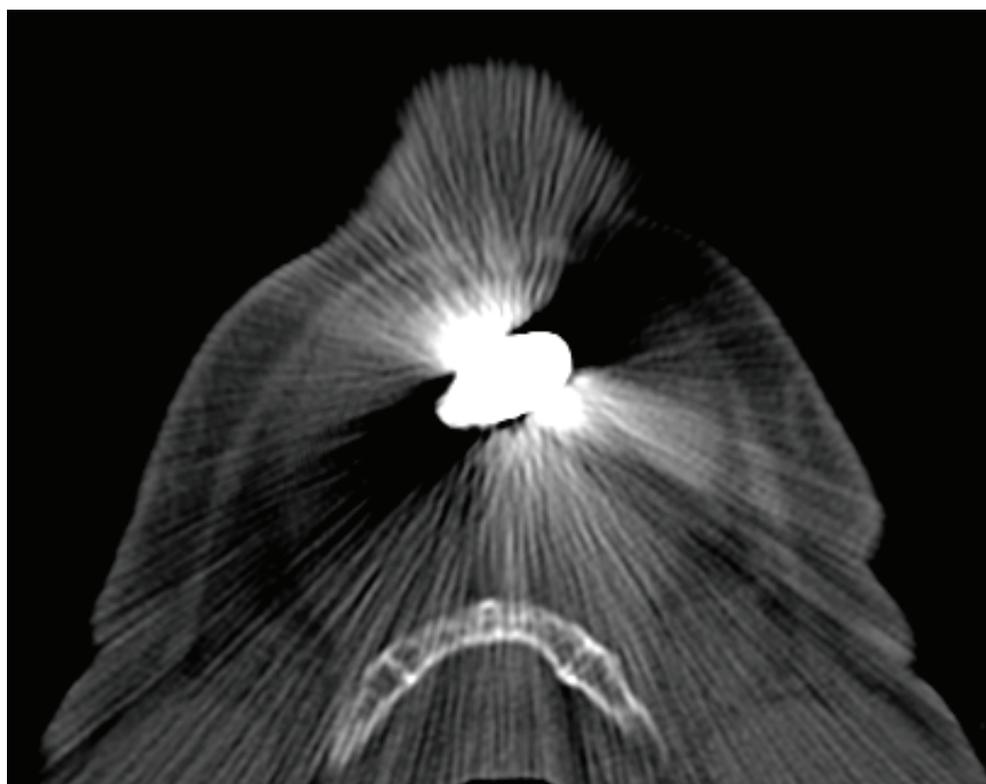

FIGURA 2 - Corte axial que passa pelo plano do osso hioide.