

RESPOSTA DO CASO APRESENTADO NO NÚMERO ANTERIOR:

O caso apresentado na edição 4 desta revista foi o de um Homem de 60 anos de idade apresentando ao estudo tomográfico, imagem com densidade metálica sub-mentoniana.

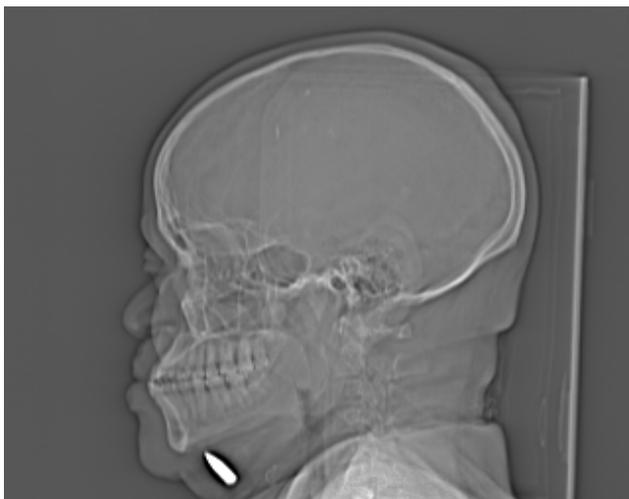

FIGURA 1 - Topograma de perfil de referência.

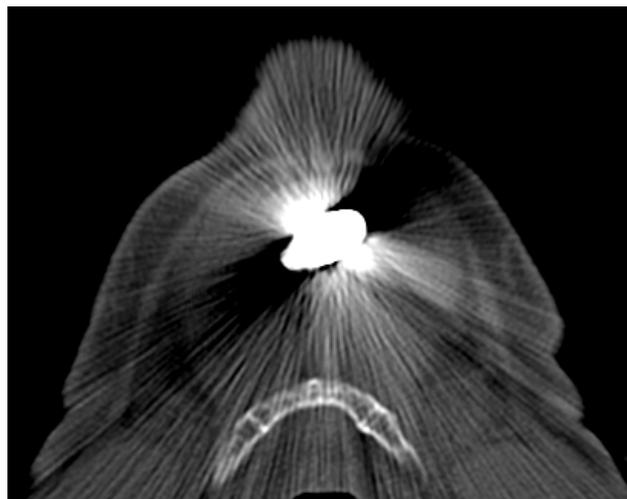

FIGURA 2 - Corte axial que passa pelo plano do osso hioide.

O paciente em questão veio fazer um exame de controle

Observamos no estudo, um projectil de arma de fogo alojado e localizado na região sub-mentoniana.

O SEU DIAGNÓSTICO FOI O CORRECTO?

DESAFIO CLÍNICO:

Para o desafio desta edição apresentamos o caso de um paciente masculino, com 50 anos de idade que apresentou a seguinte Urografia.



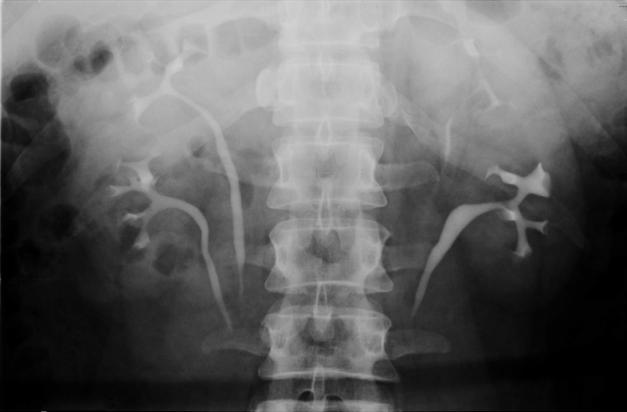

Figura 1. Urografia de eliminação aos 5 minutos.



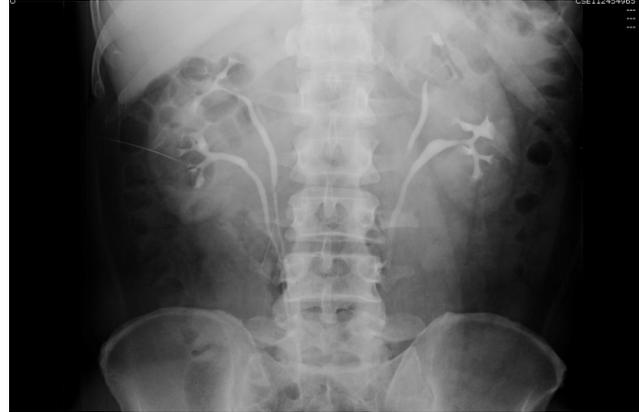

Figura 2. Urografia de eliminação aos 10 minutos.



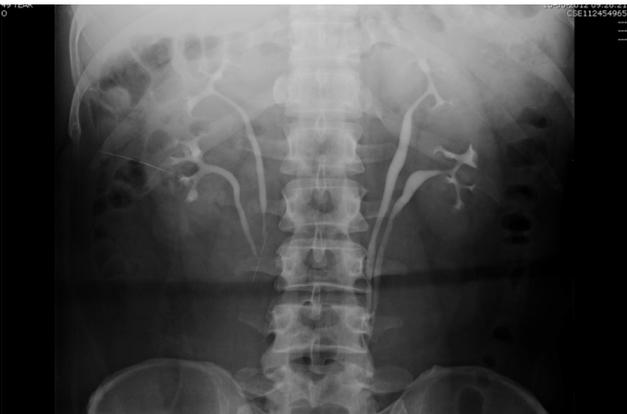

Figura 3. Urografia de eliminação aos 15 minutos.



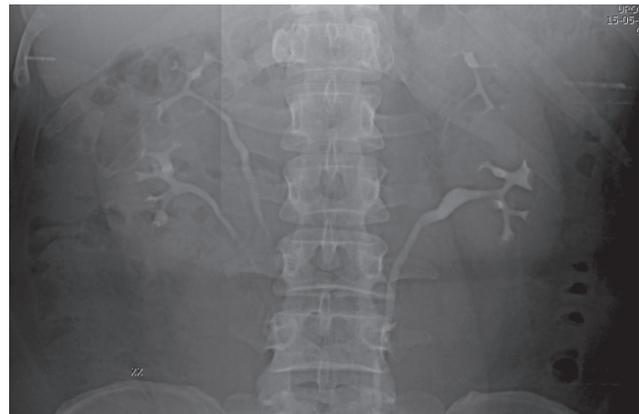

Figura 4. Urografia de eliminação aos 25 minutos.

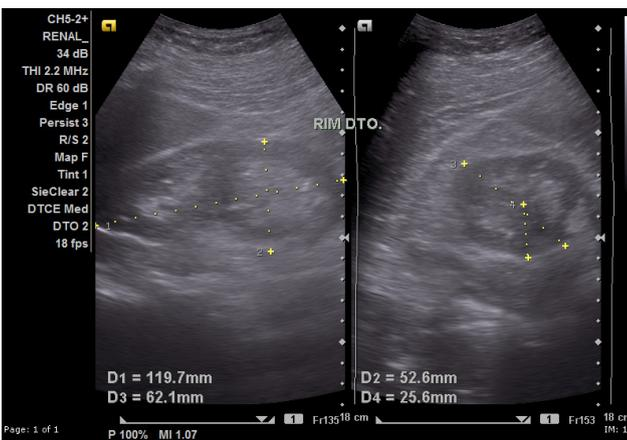

Figura 5. Ecografia renal.

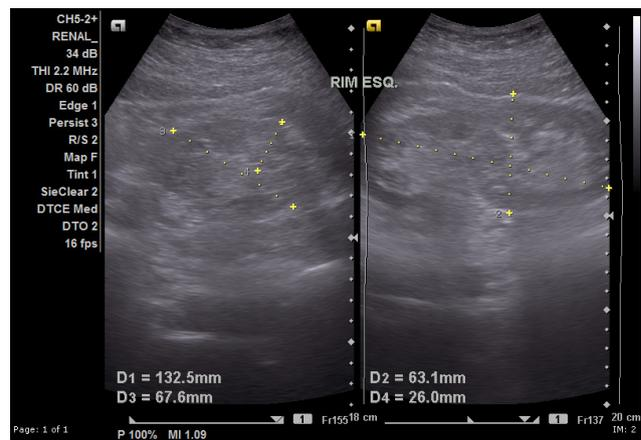

Figura 6. Ecografia renal.

SABE DO QUE SE TRATA?

Qual é o seu diagnóstico?